

Rachid Bouchentouf¹

El tratamiento consistió en la detorsión y en la gastropexia.

El tratamiento de elección del vólvulo gástrico consiste en la detorsión y gastropexia, además del tratamiento del defecto herniario, si este existe.

Correspondencia a:
Dr. Rachid Bouchentouf
rachidbouchentouf513@
gmail.com

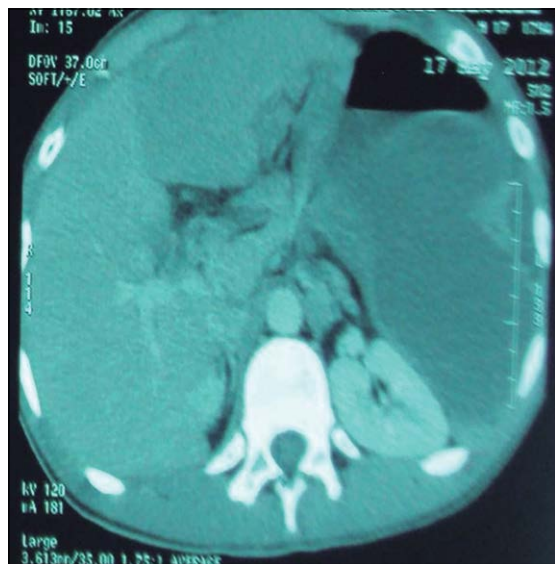

Figura 2. Imagen intraoperatoria de vólvulo gástrico.

IMÁGENES Y CIRUGÍA**Responsabilidades éticas**

Protección de personas y animales. Los autores declaran que para esta investigación no se han realizado experimentos en seres humanos ni en animales.

Confidencialidad de los datos. Los autores declaran que en este artículo no aparecen datos de pacientes.

Conflictos de interés: no hay.

Bibliografía

1. Faridi M, Kumar A, Inam L, Shahid R. Wandering spleen a diagnosis challenge: case report and review of literature. Malays J Med Sci 2014;21:57-60.
2. Matsushima K, Kayo M, Hachiman H, Gushimiyagi M. Laparoscopic repair of gastric volvulus associated with wandering spleen in an adult: report of case. Surg Today 2006; 36:843-5.
3. François Fiquet C, BelouadahM, Chauvet P, Lefebvre F, Lefort G, Poli-Merol ML. Laparoscopic gastropexy for the treatment of gastric volvulus associated with wandering spleen. J Laparoendosc Adv Surg Tech A. 2009;19 supp 1: S 137-9.