

Hamartomatosis biliar múltiple o enfermedad de Von Meyenburg

Multiple biliary hamartomatosis or Von Meyenburg disease

Rocío Salada¹, Karenina Marino¹, Fernando Castelli¹

La hamartomatosis biliar múltiple o enfermedad de Von Meyenburg es una lesión hepática benigna poco frecuente.

Consiste en la deformación y desorganización de los conductos biliares debido a un defecto en la involución de placas ductales embrionarias¹.

Generalmente los pacientes son asintomáticos y el diagnóstico es incidental.

Se debe tener en cuenta diagnósticos diferenciales tales como carcinoma hepatocelular difuso, metástasis hepáticas múltiples y quistes hepáticos múltiples².

Presentamos el caso de una paciente de 35 años,

monorrena congénita, que consulta por dolor abdominal inespecífico. La ecografía abdominal informa múltiples lesiones hepáticas que no logra clasificar.

Se realiza resonancia magnética en la cual se observan incontables lesiones hiperintensas en T2 subcentimétricas. En la secuencia colangiográfica (Figura) no se observa comunicación con los ductos biliares conformando la clásica imagen en cielo estrellado.

Dadas las características clínico-imagenológicas se realiza diagnóstico de hamartomatosis biliar múltiple. La paciente permanece clínicamente asintomática con hepatograma normal por lo que se decide seguimiento clínico imagenológico anual.

¹Servicio de Cirugía General Hospital Policial Genta. Montevideo, Uruguay.

Recibido el 2022-05-03 y aceptado para publicación el 2022-05-18

Correspondencia a:
Dra. Rocío Salada
rociosaladamorales@gmail.com

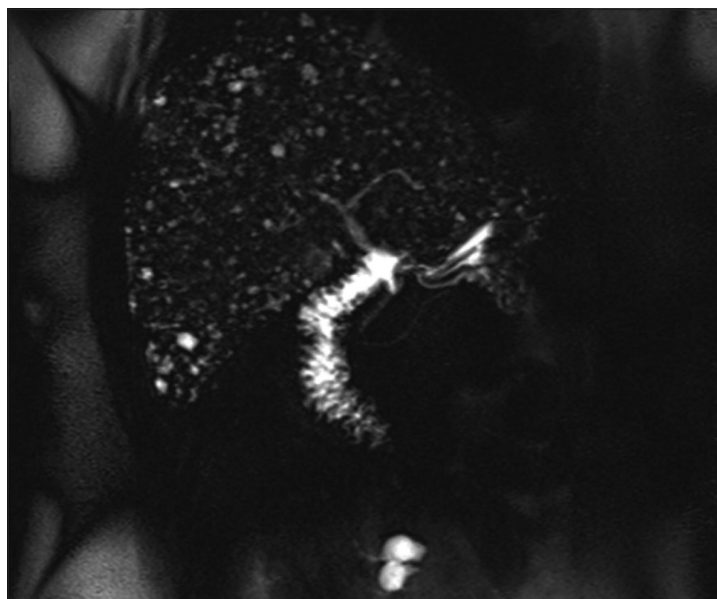

Figura: Colangiografía por resonancia, se visualizan numerosas lesiones hepáticas subcentimétricas sin comunicación con los ductos biliares.

Bibliografía

1. López González J, Hallouch S, Jordan Madrid TM, Campos Serrano N, Calvo Bernal MM. Enfermedad de von

Meyenburg: un hallazgo casual poco frecuente. RAPD ONLINE 2020;43:410-11. This article is available from <https://www.sapd.es/revista/2020/43/6/09>

2. Gil-Bello D, Ballesteros E, Sanfeliu E, Andreu FJ. Calcification in biliary hamartomatosis. Br J Radiol. 2012;85:e99-101. doi: 10.1259/bjr/95019559.